Viral Raya Bocah 4 Tahun Meninggal Karena Tubuh Dipenuhi Cacing

Category: News
21 Agustus 2025



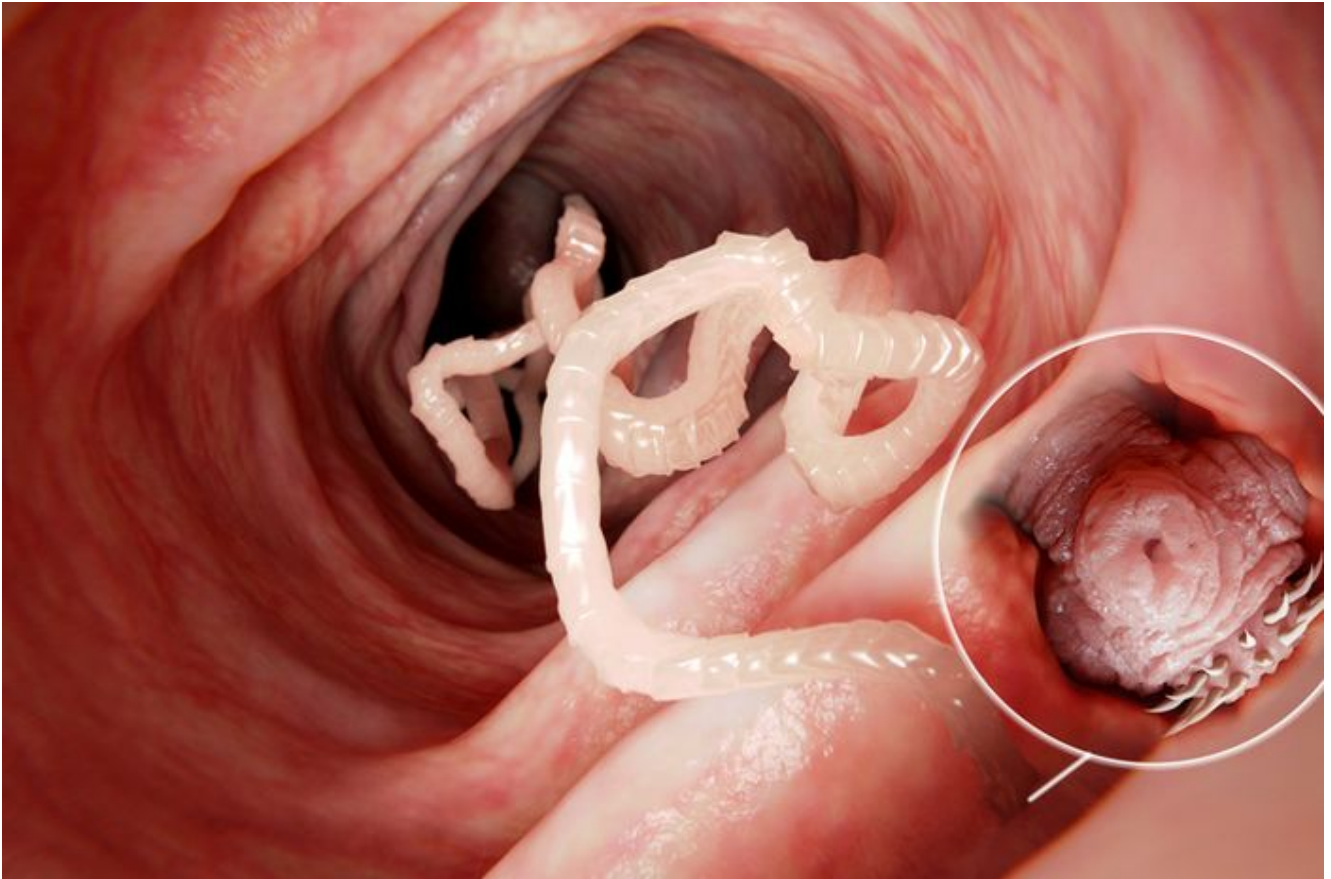

Viral Raya Bocah 4 Tahun Meninggal Karena Tubuh Dipenuhi Cacing

Prolite – Bocah 4 tahun bernama Raya asal Kabandungan, Kabupaten Sukabumi, Jawa Barat harus kehilangan nyawa karena penyakit yang dideritanya.

Tubuh bocah perempuan ini diketahui dipenuhi oleh cacing yang hidup, bahkan cacing tersebut keluar melalui hidung, mulut hingga kemaluannya.

Raya sebetulnya sudah lama dalam pengawasan gizi oleh petugas

desa di Kampung Padangenyang, Desa Kabandungan, Kabupaten Sukabumi.

Bocah perempuan berusia empat tahun itu dikenal sebagai salah satu anak dengan status BGM (bawah garis merah), istilah medis untuk kondisi gizi buruk. Karena itu, Raya menjadi perhatian utama dalam pelayanan posyandu setempat.



Instagram Rumah Teduh Sahabat iin

“Ya kebetulan Raya itu sering ke posyandu, sehingga berat badannya kita kontrol. Memang sejak kecil Raya termasuk BGM itu di bawah garis merah, benar-benar terpantau kalau untuk berat badannya,” ujar Cisri Maryati selaku Bidan Desa Kabandungan dikutip detikJabar.

Sebagai tambahan bahwa bocah 4 tahun tersebut tumbuh di tengah-tengah kondisi ibu yang mengalami ODGJ dan sang ayah yang mengidap TBC.

Namun menurut aparat setempat sudah dilakukan berbagai cara untuk mendukung tumbuh kembang sang bocah dari memberikan bantuan gizi tambahan secara rutin, baik dari program reguler maupun dana desa.

“Jadi sehingga bantuan dari desa pun tetap kita prioritaskan untuk Raya, ada seperti susu, telur, ayam, buahan, itu dapat Raya. Terus kemarin itu ada program PMT lokal, untuk Raya itu dapat 60 hari, jadi terpantau setiap harinya, berat badannya juga kita pantau. Udah ada kenaikan berat badannya waktu kemarin dapat PMT lokal,” tutur Cisri.

Bukan hanya itu ia juga diketahui tercatat sebagai penerima obat cacing rutin setiap enam bulan sekali yang diberikan setiap bulan Februari dan Agustus.

Namun kendala mulai muncul ketika akan di rujuk ke Puskesmas untuk konsultasi ahli gizi namun pihak orang tua dari bocah

tersebut tidak memberikan persetujuan.

Kasus bocah 4 tahun tersebut menjadi perhatian luas setelah video kondisinya saat dirawat di rumah sakit beredar di media sosial. Dalam video itu, terlihat tubuh sang anak mengeluarkan cacing dalam jumlah besar. Pihak desa pun segera dikabari oleh relawan.

“Ada, tahu. Karena dari pihak relawannya juga menghubungi kami, jadi kita diberitahukan kondisi sang bocah seperti ini, dirawat di RS Bunut, kondisinya seperti ini, cacingnya banyak. Waktu itu udah dapat 1 Kg kalau tidak salah,” imbuh Cisri.

Upaya lain juga sebenarnya sudah dilakukan Kepala Desa Cianaga, Wardi Sutandi, ia menjelaskan bahwa pihaknya telah sejak lama memperhatikan kondisi keluarga. Pemerintah desa, kata dia, bahkan mengalokasikan bantuan secara khusus untuk mendukung gizi anak tersebut.